

## RADIOGRAPHIE DU THORAX : les bords du médiastin



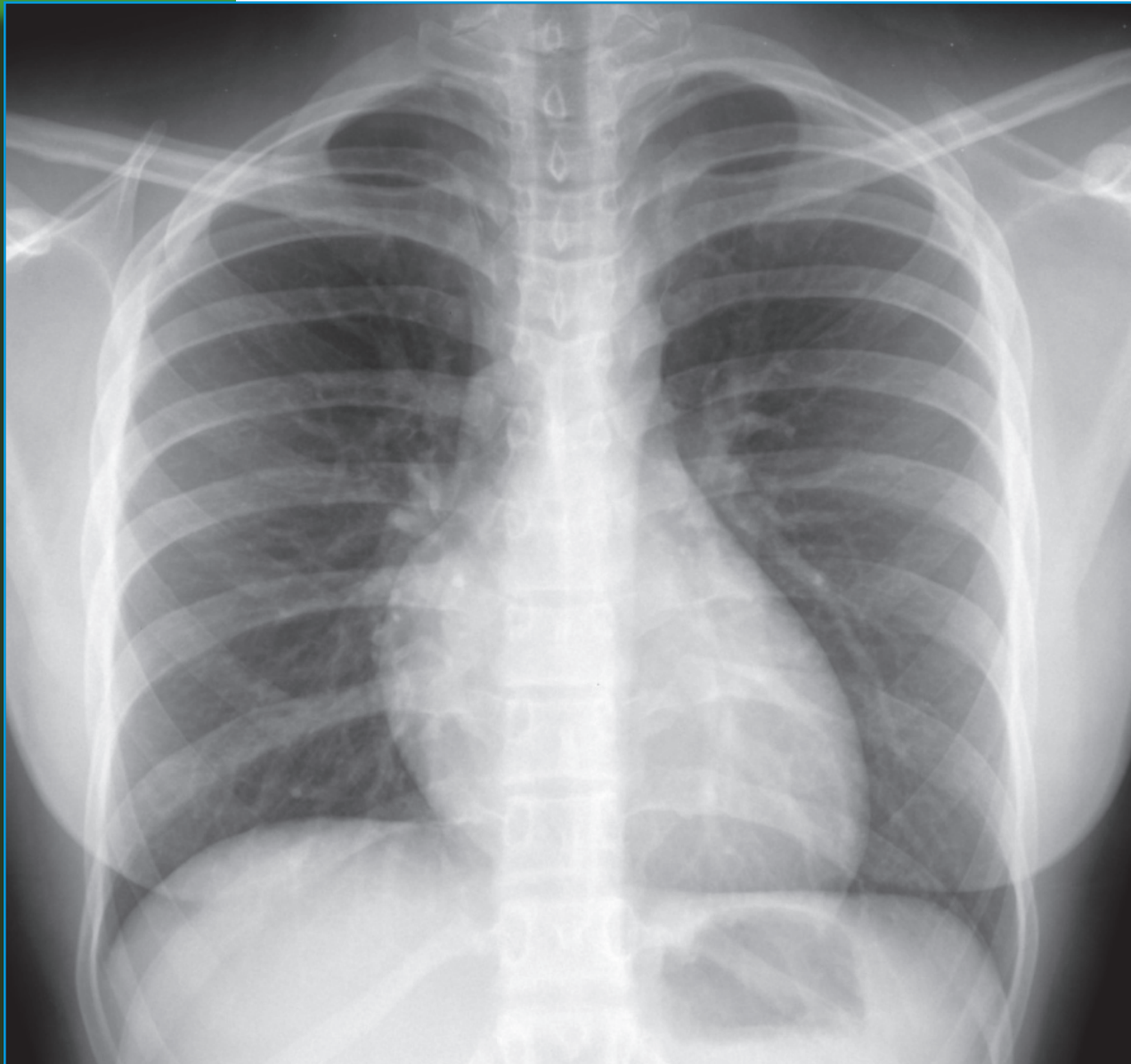

### LÉGENDES

- **DROITE - BORD SUPÉRIEUR**  
(AORTE DESCENDANTE ET VEINE CCAVE SUPÉRIEURE)
- **DROITE - BORD INFÉRIEUR**  
(ATRIUM DROIT)
- **GAUCHE - BORD SUPÉRIEUR**  
(BOUTON AORTIQUE)
- **GAUCHE - BORD MOYEN**  
(ARTÈRE PULMONAIRE)
- **GAUCHE - BORD INFÉRIEUR**  
(VENTRICULE GAUCHE)

### COMMENTAIRE

- *Les bord du médiastin.*